

CONJUNTIVITIS DEL RECIEN NACIDO

Clamidia

(*Chlamydia trachomatis*)

Causa más frecuente de
conjuntivitis neonatal

Inicio: 7-14 días

Clínica:

secreción serosa → mucopurulenta y
Puede haber
Pseudomembranas



Tratamiento: Tetraciclina tópica +
eritromicina sistémica

Gonococo

(*Neisseria gonorrhoeae*)

Inicio: 2-4 días

Clínica:

secreción Purulenta
abundante, quemosis → riesgo: ulceración
y Perforación
córnea



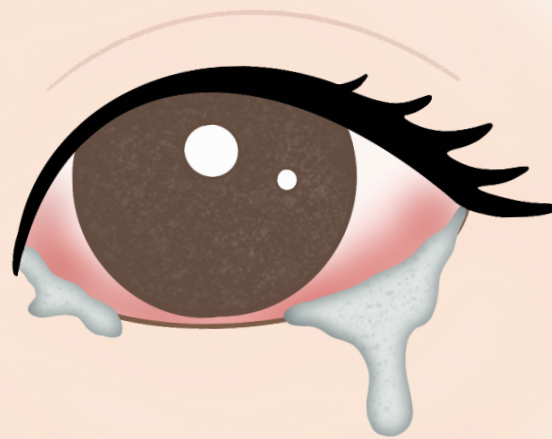

Tratamiento: Eritromicina tópica +
ceftriaxona o
cefotaxima sistémica